

1版

画像診断報告書

患者番号	00065565	依頼科/依頼医	内科 / 浦川 新悟
		検査項目	CT体幹部(胸上腹骨盤)仰臥位
患者情報	タケダ エツコ 武田 悦子 1945年09月20日生 80歳 女性 外来	検査実施日時	2026/02/19 15:11
		実施者	前田 勝彦
		読影日	2026/02/19 15:29
		読影者	若田 ゆき

(依頼時病名)

呼吸状態低下

(検査目的)

本日昼食時の誤嚥後より呼吸状態低下を認めます。精査お願い致します。

(所見)

比較画像はありません。

両肺野に小粒状影、すりガラス影が広がっています。

左下葉にコンソリデーションあり。

誤嚥性肺炎として矛盾の内所見です。

肝の低吸収域は嚢胞と考えます。

大腸憩室あり。炎症所見は指摘できません。

ほか、撮像範囲内の腹腔内に明らかな異常所見は指摘できません。

(診断)

誤嚥性肺炎

肝嚢胞

大腸憩室

(キー画像)



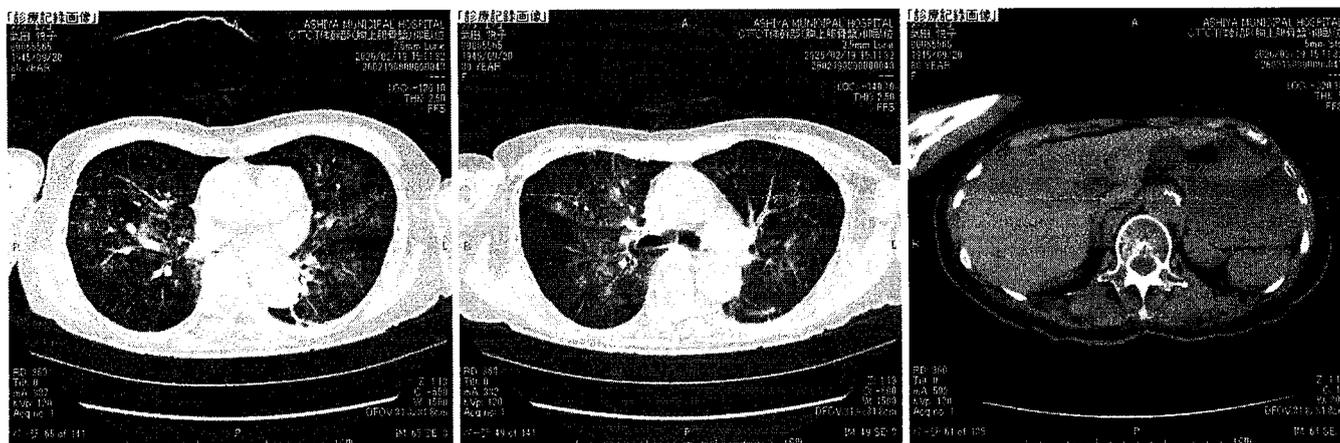

001

002

003

1版

画像診断報告書

患者番号	00065565	依頼科/依頼医	内科 / 浦川 新悟
		検査項目	CT体幹部(胸上腹骨盤)仰臥位
患者情報	タケダ エツコ 武田 悦子 1945年09月20日生 80歳 女性 外来	検査実施日時	2026/02/19 15:11
		実施者	前田 勝彦
		読影日	2026/02/19 15:29
		読影者	若田 ゆき



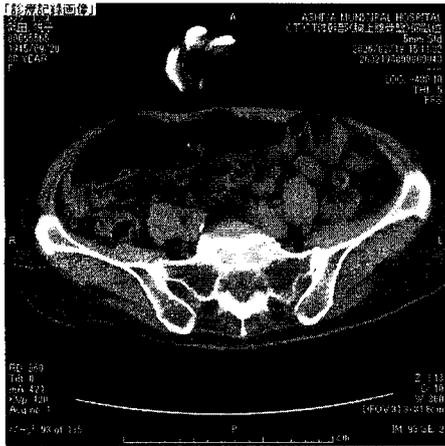

【患者情報】

ID:00065565	〒6590082
氏名:武田 悦子 様	兵庫県芦屋市山芦屋町4-3-1
[女] 昭和20年9月20日(80歳)	Tel:31-2613

【家族相関図】 ◎本人 [家族] □ (■) 男性 ○ (●) 女性 ◆ その他 ★ 同居 [介護用優先度] ①高 ②中 ③低
キー-ソ 優先度 ①高 ②中 ③低



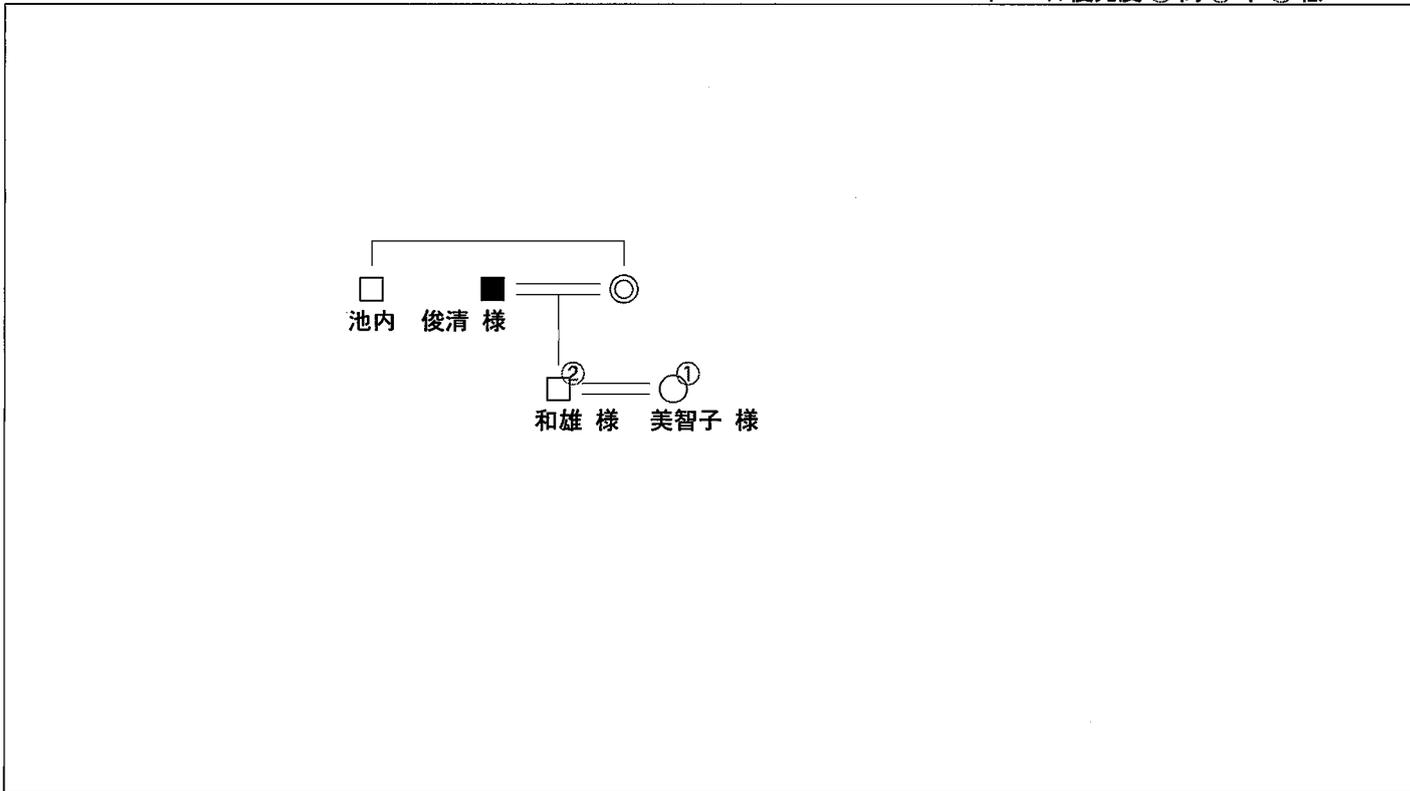

【家族情報】

キー	続柄	コード	氏名	生年月日	年齢	性別	生死	同居
	夫				歳	男	●	
①	息子の妻		武田 美智子 様		歳	女	○	別居
		コメント	身の周りのことやお金のこと					
			[住所] 〒6590011 兵庫県芦屋市六麓荘町24-40					
			[電話] 31-2205 [携帯/PHS] 090-5137-5750 [E-Mail]					
			《連絡先1》					
			《連絡先2》					
②	義理の息子		武田 和雄 様		歳	男	○	別居
			[住所] 〒6590011 兵庫県芦屋市六麓荘町24-40					
			[電話] 31-2205 [携帯/PHS] 090-5049-9737 [E-Mail]					
			《連絡先1》					
			《連絡先2》					
	兄		池内 俊清 様		歳	男	○	別居
		コメント	大事な意思決定は兄に					
			[住所] 〒 大阪府豊中市					
			[電話] 06-6853-9351 [携帯/PHS] 090-8824-4992 [E-Mail]					
			《連絡先1》					
			《連絡先2》					